

# Comió una galletita y comenzó a escupir sangre: el sorprendente hallazgo que hicieron los médicos en su garganta

18/04/2026



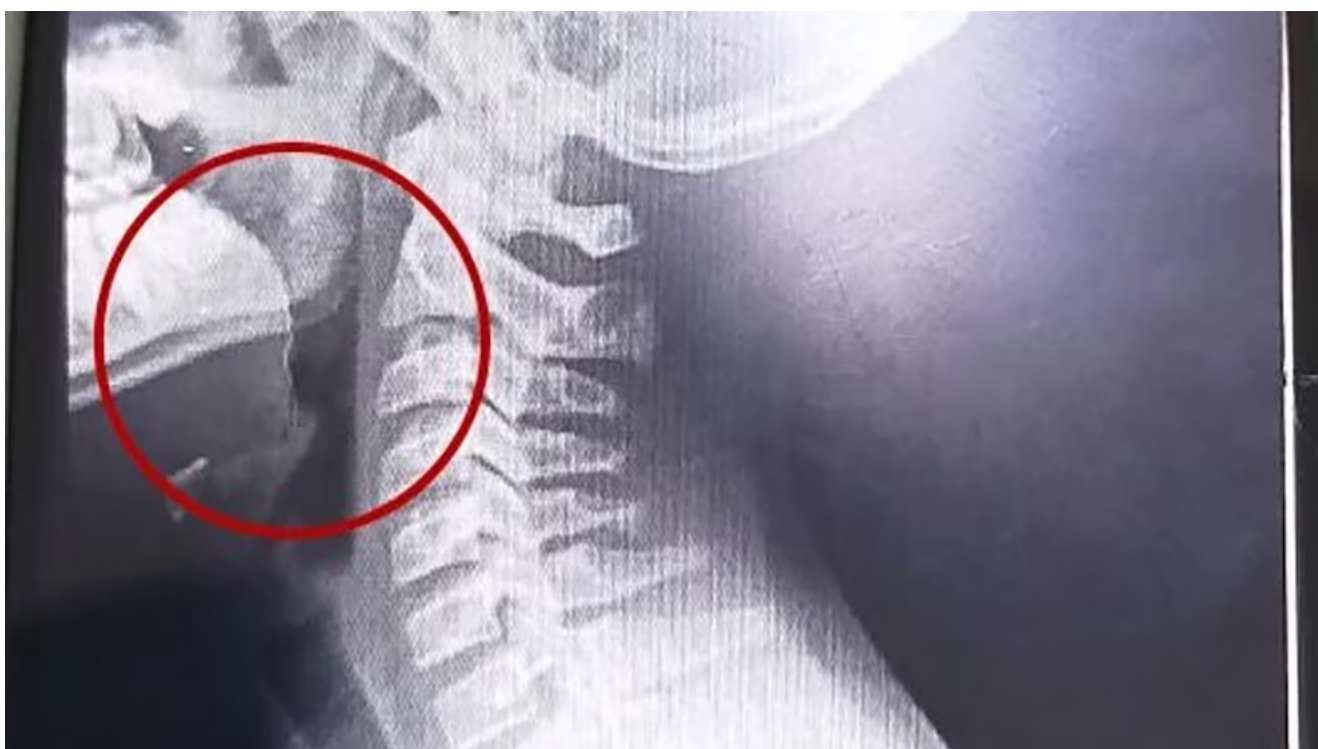

Un adolescente de 14 años atravesó una situación límite mientras merendaba en su casa, en la ciudad de Mar del Plata. El joven, que se encontraba tomando té acompañado de galletitas de agua, comenzó a sentir cortes en la garganta y dificultad para respirar de manera repentina. La escena dentro del hogar se volvió alarmante cuando la madre del chico advirtió que su hijo escupía sangre, lo que la llevó a intervenir de inmediato.

Según informó el sitio de noticias 0223, Ante la urgencia, la familia decidió trasladar al adolescente al Centro de Atención Primaria de la Salud (CAPS) de Alto Camet en busca de atención

médica. Sin embargo, la respuesta obtenida en el centro de salud distó de aportar tranquilidad. Según relató la madre al medio, la profesional que la atendió expresó que no visualizaba ningún problema evidente y **le recomendó consultar con un pediatra**, ya que ella solo atendía adultos.

A pesar de la insistencia de la mujer respecto de la gravedad del cuadro y de haber señalado que su hijo escupía sangre, recibió como respuesta: **“Seguro es el susto, está haciendo fuerza y por eso sangra”**.

El estado del joven se agravaba con el paso de los minutos. Frente a la falta de respuestas y con el cuadro clínico empeorando, **la madre resolvió trasladarlo por sus propios medios al Hospital Materno Infantil**. El trayecto hasta la guardia resultó una carrera contra el tiempo. **“Tuvimos que pedirle a la gente que nos abriera paso** porque mi nene cada vez respiraba menos”, recordó la madre en medio del impacto por lo ocurrido.

Una vez en el hospital, el equipo médico procedió a realizar una evaluación exhaustiva. Los profesionales detectaron lesiones en la garganta y **dispusieron la internación inmediata del adolescente**.

A continuación, se desarrollaron distintos estudios para descartar la presencia de **infecciones o bacterias**, cuyos resultados resultaron **negativos**. La clave para entender el cuadro apareció tras la realización de **estudios por imágenes**: las placas evidenciaron la presencia de un **objeto extraño** alojado en la vía aérea superior.

El parte médico consignó que el paciente ingresó “clínica y hemodinámicamente estable, afebril, vigil, reactivo, normohidratado y normoperfundido”, según el medio local. Luego de una interconsulta con el servicio de **otorrinolaringología**, se resolvió su ingreso urgente a quirófano. Allí, el equipo médico **halló un alambre fino incrustado en la garganta** del

adolescente, situación que no había sido advertida previamente.

La intervención se realizó mediante **laringoscopia** y se desarrolló sin complicaciones. Tras una evolución favorable, el adolescente recibió el alta médica y regresó a su hogar.

Fuente: Infobae